

# Patient Care<sup>®</sup>

A REVISTA DA MELHOR PRÁTICA CLÍNICA PARA O MÉDICO ATUAL

REVISTA MENSAL



## A importância do rastreio e tratamento da depressão em cuidados paliativos

Abordagem da tireotoxicose // A negação da doença e o incumprimento terapêutico // Esplenomegalia // Ideação suicida no idoso // Macroprolactina // Vaginose citolítica // Úlceras orais // Desenho infantil // Radiografia de tórax em idade pediátrica // De cervicalgia a endocardite bacteriana // ...

novembro 2019 // vol. 26 nº 263

## 08 Abordagem da tireotoxicose A propósito de um caso clínico

DRA. LILIANA FLORES SILVA, DRA. CATARINA MEIRELES,  
DRA. SUSANA CARVALHO

## 20 A negação da doença e o incumprimento terapêutico

DRA. RAQUEL PALMA, DRA. JOANA ALEXANDRE,  
DR. ÁLVARO TEIXEIRA

## 23 4CMenB (Bexsero®): Qual a evidência atual da sua eficácia? Uma revisão baseada na evidência

DRA. RITA SEREJO, DRA. CLÁUDIA PENEDO  
DRA. TATIANA BORMOTOVA, DRA. CARINA NUNES

## 30 Casos & Comentários Enteropatia associada ao olmesartan, num doente hipocoagulado com dabigatrano: Um relato de um caso clínico desafiante

DRA. CARINE SILVA, DRA. BÁRBARA CHAVES, DR. PEDRO CAETANO,  
DR. TIAGO SÁ E PINHO, DR. ANDRÉ TORRES CARDOSO,  
DRA. LARA SUTIL

## 33 Esplenomegalia: Abordagem e diagnóstico diferencial

DR. RYAN COSTA SILVA, DRA. JOANA RODRIGUES DOS SANTOS,  
DRA. TÂNIA VASSALO, DRA. JOANA ROSA MARTINS,  
DRA. LÍGIA PEIXOTO

## 37 Ideação suicida no idoso – A propósito de dois casos clínicos

DRA. ANA CATARINA MACHADO, DRA. SOFIA MARÇALO,  
DRA. SOFIA OLIVEIRA VALE

## 41 Caso clínico Importância dos cuidados pré e pós-concepcionais – Um caso de mola hidatiforme

DRA. MARA PEREIRA, DRA. SARA CÂMARA,  
DRA. MARGARIDA MENDES



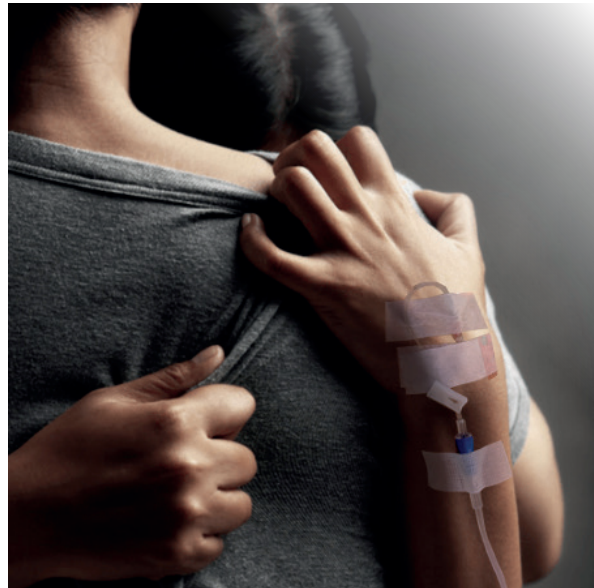

## 12 A importância do rastreio e tratamento da depressão em cuidados paliativos

DRA. LEONOR SILVA PEREIRA DE MACEDO GRIJÓ

## 44 Caso clínico **Lesão de Morel-Lavallée: Um diagnóstico a ter em conta**

DR. JOÃO PEDRO PEREIRA, DRA. TATIANA QUEIRÓS,  
DR. TIAGO VILARINHO

## 47 Caso clínico **Macroprolactina, uma causa por vezes esquecida de hiper- prolactinemia**

DRA. CATARINA ISIDORO LOPES, DRA. MARIANA MOURA RELVAS,  
DRA. FELICIDADE MALHEIRO

## 50 O papel da vaginose citolítica na vulvovaginite recorrente

DRA. ISABEL RALHA DE ABREU, DRA. MAFALDA OLIVEIRA

## 54 Pneumonite de hipersensibilidade

DR. PEDRO FIGUEIRA, DRA. GRACIELA CAMACHO

## 56 Caso clínico **Quando perguntar é importante – Nefrite túbulo intersticial aguda**

DRA. JOANA CARVALHO MACEDO, DRA. DIANA SANTOS SOARES,  
DRA. LURDES ROMÃO

## 59 Radiografia de tórax em idade pediátrica – Racionalização dos pedidos no serviço de Urgência

DRA. CATARINA F. FONSECA, DRA. TATIANA LOURO,  
DRA. PATRÍCIA MORA, DR. FERNANDO DELGADO,  
DR. CLÁUDIO ALVES

## 65 Úlceras orais

DRA. MARISA BARROS, DRA. MARIA BERNARDO,  
DR. PEDRO PRATA, DRA. TÂNIA MARTINS

## 70 Caso clínico **“Uma solução na palma da mão”**

DRA. NICOLE LAGE, DRA. VERA TEIXEIRA

## 73 Caso clínico **Vaginose citolítica – A propósito de um caso clínico**

DRA. LUCIANA ORNELAS, DRA. ORLANDINA FIGUEIRA

## 76 Caso clínico **De cervicália a endocardite bacteriana**

DRA. JÉSSICA CHAVES, DRA. CAROLINA MORNÁ,  
DRA. LUÍS MAROTE CORREIA, DR. AUGUSTO BARROS,  
DRA. MARIA DA LUZ BRAZÃO

## 80 Caso clínico **Desenho infantil**

DRA. RITA CUNHA FERREIRA, DRA. CONCEIÇÃO  
OUTEIRINHO