

Patient Care[®]

A REVISTA DA MELHOR PRÁTICA CLÍNICA PARA O MÉDICO ATUAL

REVISTA MENSAL . PREÇO UNITÁRIO: 5€

Vulvovaginite recorrente



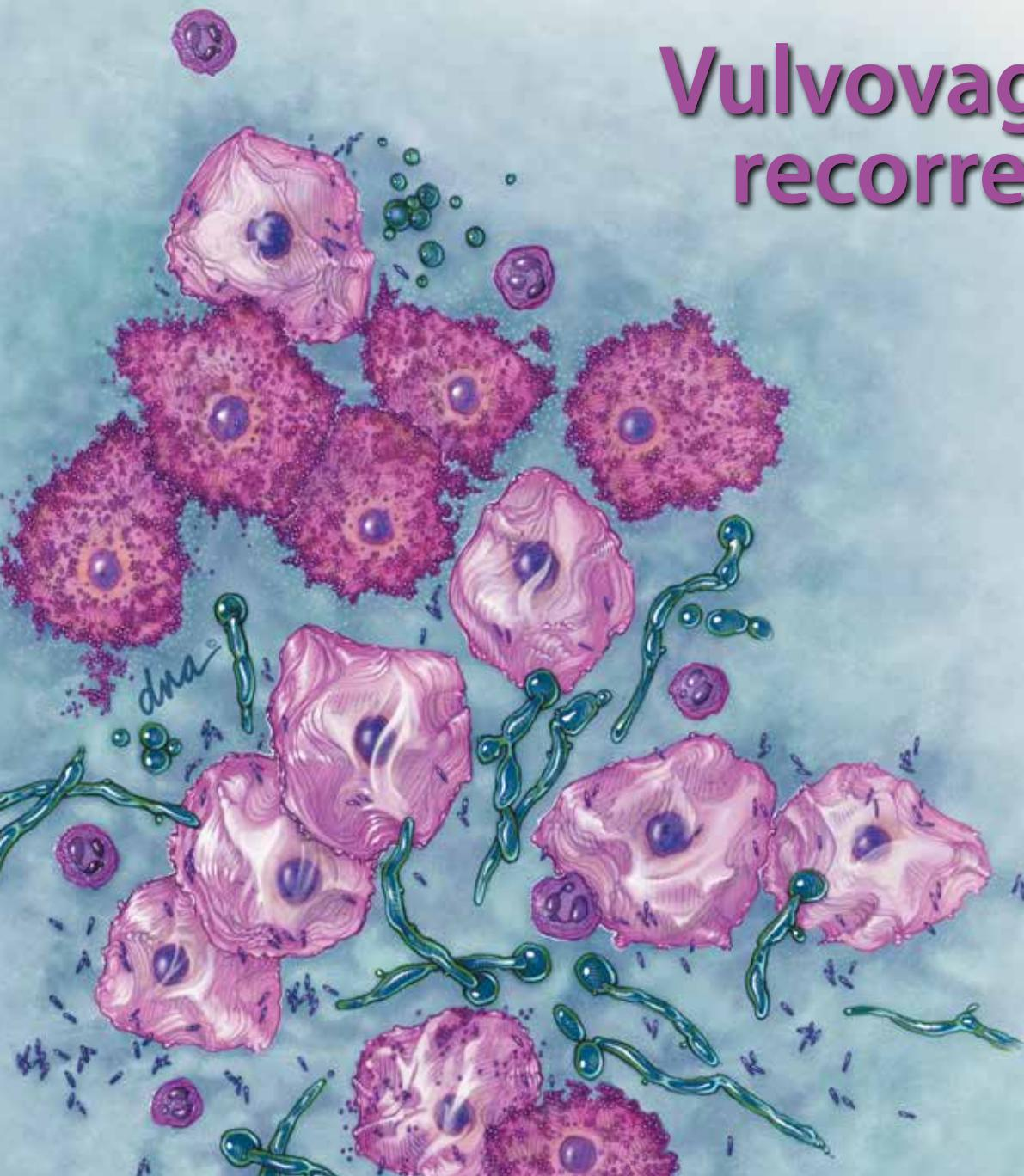

Tratamento de um doente após uma concussão // Terapêutica hormonal pós-menopáusia //
Abscesso cerebral por *listeria* // Doente sem murmúrio, médico sem palavras // Alterações
psicopatológicas no Síndrome de Barlow // Incidentaloma renal // Caso Dermatológico

09 **Bing Bang da Saúde**
PROF. DOUTOR FERNANDO DE PÁDUA

12 **Tratamento de um doente após uma concussão**
PAT F. BASS III, MD, MS, MPH

17 **Terapêutica hormonal pós-menopáusia**
Novas opções e informação adicional alargaram as perspetivas
HUGH S. TAYLOR, MD

21 **Terapêutica hormonal pós-menopáusia**
A terapêutica hormonal é segura e benéfica quando usada apropriadamente
HOLLY M. THACKER, MD, FACP, CCD, NCMP

36 **Caso Clínico**
Abcesso cerebral por listeria
DR. EDGAR TORRE, DRA. IRENE MIRANDA, DR. ROGÉRIO CORGA DA SILVA, DRA. AMÉLIA MARQUES, DRA. CARMÉLIA RODRIGUES, DRA. DIANA GUERRA

41 **Doente sem murmúrio, médico sem palavras**
DRA. PAULA MENDES, DR. VÍTOR CARDOSO

46 **Por lapso Síndrome? Alterações psicopatológicas no Síndrome de Barlow**
TEC. ALCAFACHE C., DR. ALCAFACHE, J., DR. MESQUITA FIGUEIREDO, A., PROF. DOUTORA CALDEIRA, S.

51 **Incidentaloma renal - abordagem ao quisto renal no adulto assintomático**
DRA. MARIA JOÃO BALSA, DR. NUNO ROCHA PEREIRA, DRA. ANA MARGARIDA BALSA



28 **Vulvovaginite recorrente**
Sugestões para tratamento de uma situação comum
MERIDA MILLER, MD

56 **Caso Dermatológico**
Erupções vesiculosas atingem uma rapariga de 8 anos
SAAMI KHALIFIAN, BA, MS4, BERNARD A. COHEN, MD