

Conhecimentos médicos essenciais para cuidados veterinários exemplares

# VETERINARY MEDICINE®

Janeiro/Fevereiro 2012 ♦ Peer-reviewed ♦ Edição Portuguesa

REVISTA BIMESTRAL | PREÇO UNITÁRIO: 5 €

## 7 Comorbilidades em gatos com obstrução uretral

A verdadeira excelência acontece quando o clínico prevê e trata as comorbilidades associadas com maior frequência à obstrução uretral dos felinos

**Pênfigo foliáceo**

**Um caso complexo**

**Dermatopatia isquémica**

**A ecografia na reprodução bovina**

**Avaliação laboratorial da insuficiência renal**





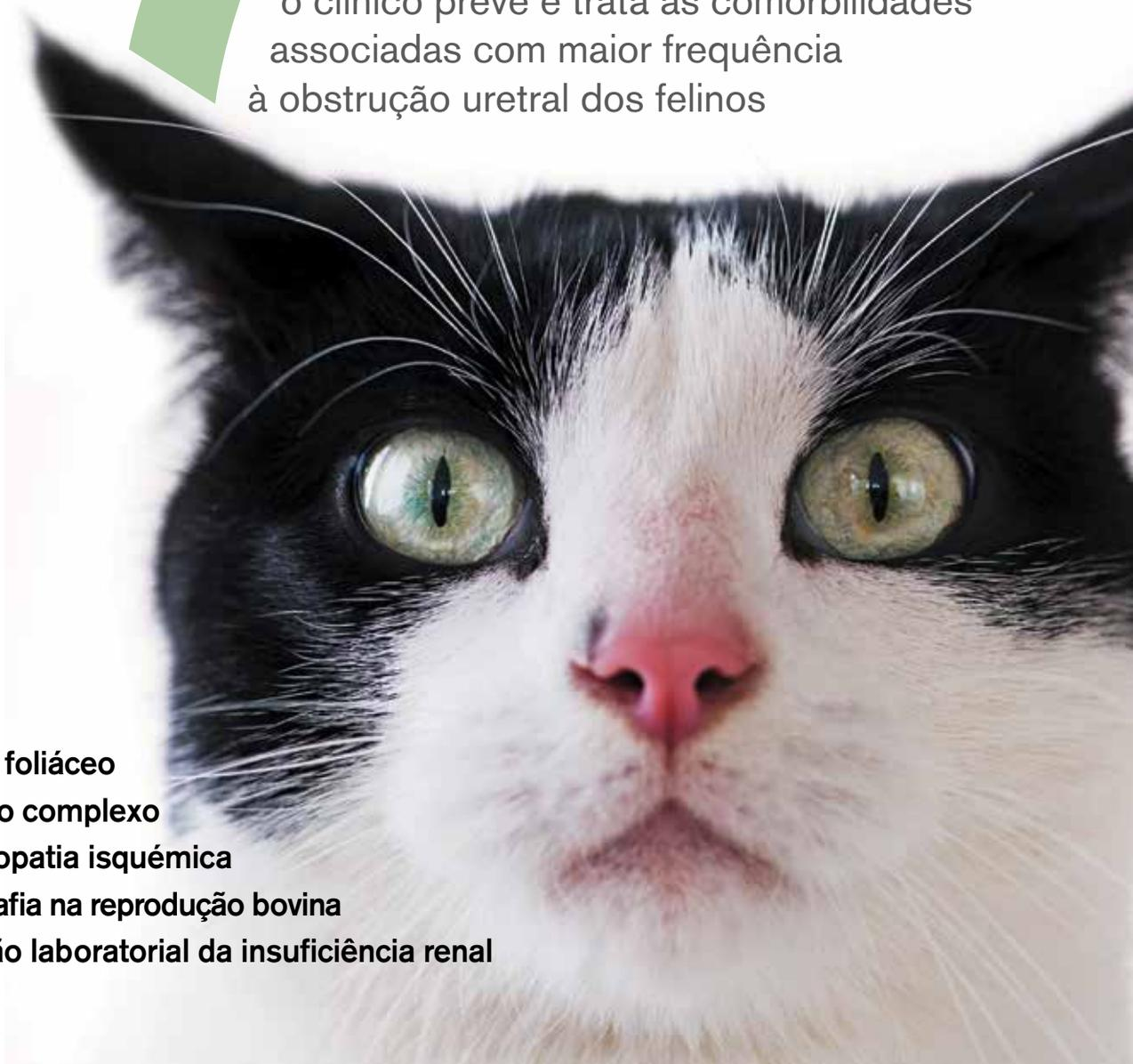

55

## Controlar as comorbilidades comuns na obstrução uretral dos felinos

**Elizabeth J. Thomovsky, DVM, MS, DACVECC**

A obstrução uretral é um problema comum nos machos felinos. Na abordagem destes casos, a excelência não está associada apenas à colocação e controlo de um catéter vesical, mas também à previsão e tratamento de outras condições resultantes da obstrução.

## 21 Reconhecer e tratar o pênfigo foliáceo desencadeado pela aplicação externa de uma associação de metaflumizona e amitraz em cães

**Ursula Oberkirchner, DrMedVet, Keith Linder, DVM, PhD, DACVP; Thierry Olivry, DrVet, PhD, DACVD, DECVD**

Nos dois casos descritos neste trabalho é delineado um plano de diagnóstico e tratamento que o pode ajudar a controlar esta doença pouco comum.

## 29 Avaliação laboratorial da insuficiência renal

**Michael Geist, DVM, DACVIM; Cathy E. Langston, DVM, DACVIM**

Os resultados dos exames de sangue e de urina de rotina podem revelar indicações precoces de insuficiência renal. Saiba o que deve procurar para ajudar a sua intervenção atempada, antes que ocorram alterações que coloquem a vida em risco.

## 41 Dermatopatia isquémica secundária a vacina da raiva

**Marta Flaminio, L.M.V.**

## 43 A ecografia na reprodução bovina: os ovários e o útero não-grávido

**Balbino Rocha, L.M.V.**

## 49 Um caso complexo: Um cão com um olho vermelho e doloroso

**Juliet R. Gionfriddo, DVM, MS, DACVO; Thomas Chen, DVM**

O problema deste cão não era uma conjuntivite, tal como inicialmente se supunha, mas algo muito mais grave.



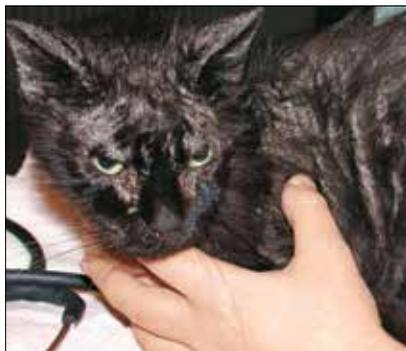

## 06 NOTÍCIAS

## 09 TROCA DE IDEIAS

## 11 ACTUALIDADES DA INVESTIGAÇÃO

Shunts portossistémicos em cães: pode o tratamento médico atrasar uma abordagem cirúrgica?

## 13 QUESTÕES SOBRE IMAGENS

O caso do gato com crostas

## 15 CASOS CLÍNICOS

Um quisto dermóide sinusal verdadeiro na região dorsal do crânio de um Golden Retriever

## 17 INFORMAÇÃO DO SEU VETERINÁRIO

10 mitos sobre o comportamento dos cães

### VETERINARY MEDICINE

Edição Portuguesa

#### Director da Publicação

Prof. Doutor João Cannas da Silva

#### Conselho Científico

Dr. António Morais Pinto

Dr. António Valadares

Dr. Carlos Bettencourt

Dr. F. Jardim Anjos

Dr. Francisco Camacho

Dr. João Paisana

Dr. Luís Morais

Dra. Maria João Nunes

Dr. Miguel Oliveira Cardo

Dr. Pedro Lopes

**Empresa proprietária  
e detentora dos direitos  
para Portugal**

**admédic<sup>+</sup>**

ADMINISTRAÇÃO E PUBLICAÇÕES  
MÉDICAS, LDA

NIPC: 503 552 771

**Editora:** Paula Cordeiro

Calçada de Arroios, nº 16-C, Sala 3

1000-027 Lisboa

**Directora:** Paula Cordeiro

**Publicidade:** Maria Pedro Calisto

**Administração, Redacção,  
Maquetização e Paginação**

Calçada de Arroios, nº 16-C, Sala 3

1000-027 Lisboa

Tel. 21 842 97 10 • Fax. 21 842 97 19

E-mail: info@admedic.pt

www.admedic.pt

#### Montagem e Impressão

AGIR - Produções Gráficas, Lda.

Rua Particular - Quinta Santa Rosa

2680-458 Camarate

**Periodicidade:** bimestral (6 nº anuais)

Registada no MJ/SG NROCS 122635

ISSN 0874-2642 • Depósito Legal

134982/99

**Tiragem:** 2 500 ex.

Assin. anual: 30 € • Unidade: 5,00 €

Os artigos publicados nesta edição da *Veterinary Medicine* têm direitos reservados (2012) para a Advanstar Communications, Inc., Lenexa, KS n66219, USA. Todos os direitos de publicação da *Veterinary Medicine* "Edição Portuguesa" estão reservados para a Ad Médic, Lda, a qual não se responsabiliza pelas opiniões expressas dos autores. Proibida a reprodução total ou parcial, sob qualquer forma, sem prévia autorização escrita. Copyright® 2012 by Advanstar Communications, Inc., Lenexa, KS n66219, USA. All rights reserved. Editorial provided from Veterinary Medicine with the permission of Advanstar Communications, Inc. Reproduction in any manner, in any language, in whole or in part, without the prior written permission of Advanstar Communications, Inc., is prohibited.

**NOTA DO EDITOR:** Sendo a maioria dos artigos publicados na edição portuguesa da *Veterinary Medicine* traduções de originais da edição americana da mesma revista, alertamos para o facto de que poderá por vezes ser referida a utilização de fármacos não autorizados na União Europeia nas mesmas formulações, posologias e/ou para as mesmas indicações e/ou espécies.